

## Caso\_5\_1

Varón de 65 años de edad. Viudo. Nos consulta enviado por su médico de familia con carácter urgente.

Según nos dice el paciente desde hace unos años, no precisa cuantos, le dijo su esposa que tenía un lunar en la espalda que no le había visto antes. Ahora, el mes de julio pasado, notó que se le manchaba la camisa de sangre con mucha frecuencia, motivo por el que le pidió a una hija que le mirase y decidió consultar.



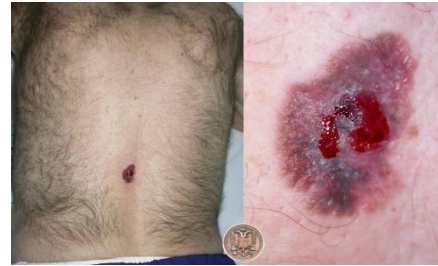

No ha notado dolor ni otra molestia a lo largo de toda la evolución.

### ¿Estaría indicada alguna prueba complementaria?.

1.- Biopsia-punch	<a href="#">RESPUESTA</a>
2.- Extirpación biopsia	<a href="#">RESPUESTA</a>
3.- PET-TAC	<a href="#">RESPUESTA</a>
4.- Ecografía de áreas ganglionares.	<a href="#">RESPUESTA</a>
5.- Hemograma, bioquímica y estudio básico de la coagulación	<a href="#">RESPUESTA</a>

Respuesta CORRECTA.

1.- La biopsia escisional o extirpación biopsia consiste en la extirpación completa del tumor con un margen mínimo de unos 3 a 5 mm. De su estudio anatomopatológico podemos obtener los factores de histopronóstico para casificar adecuadamente el tumor y planificar su tratamiento.

2.- Además nos permite conocer mutaciones genéticas para planificar la terapia adyuvante si fuese preciso.