### Caso\_33\_3

Mujer de 28 años de edad. Profesora de matemáticas.  
Consulta por una lesión plana en la espalda, ligeramente eritematosa, asintomática, que le ha sangrado en varias ocasiones y que parece que le ha crecido, aunque como está en la espalda no se la ve.  
Hace un año consultó con su médico que no le dio importancia.



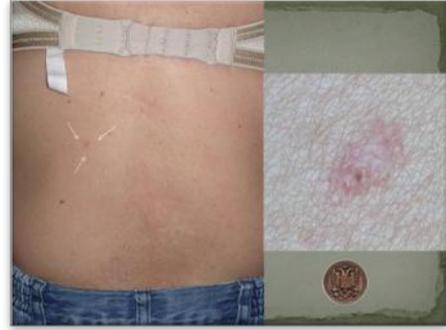

### ¿Cuál sería su orientación terapéutica?

1.- Cirugía convencional.	RESPUESTA
2.- Cirugía de Mohs.	RESPUESTA
3.- Criocirugía.	RESPUESTA
4.- Terapia fotodinámica.	RESPUESTA
5.- Todas las anteriores.	RESPUESTA

Respuesta INCORRECTA:

1.- Aunque es la Criocirugía es una buena alternativa a la cirugía en este caso no la indicaríamos por:

- a) Se produciría una cicatrización por segunda intención y estaría la paciente con la herida crioquirúrgica durante al menos unos 15 a 20 días. Con la cirugía conseguiríamos una cicatrización en una semana.
- b) De todas formas, la criocirugía es un tratamiento de segunda línea que puede realizarse cuando la historia clínica lo aconseje.